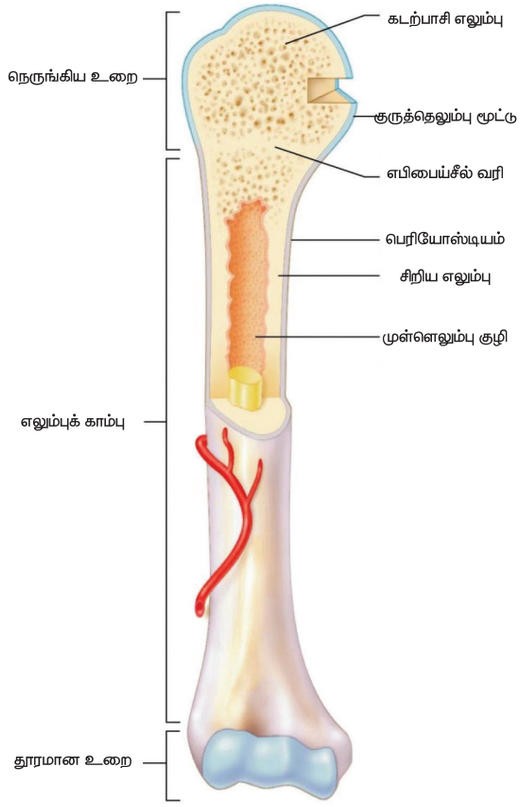
7.3 எலும்பின் அமைப்பு

எலும்பு கரிம மற்றும் கனிம பொருட்களால் ஆனது. எலும்புக்குள் உள்ள இடைவெளியில் –மட்ரிக்ஸ் (matrix) மூன்றில் ஒருபகுதி (1/3) கரிம பொருட்களால் ஆனது. மூன்றில் இரண்டு பகுதி (2/3) கால்சியம் மற்றும் பாஸ்பரஸால் நிறைந்து காணப்படுகிறது.

எலும்புத்திசுவின் வெளிப்புறம் அழுத்தமான எலும்பினாலும் (compact) உட்புறம் கான்சலஸ் எலும்பினால் (spongy) ஆனது.



7.4 எலும்புக்கூட்டின் பாகங்கள்

எலும்புக்கூட்டின் பாகங்கள்

உடலிலுள்ள எலும்புகளின் எண்ணிக்கை –206

தலை எலும்புகள் –22

- மண்டை ஓடு (8)
  - 1–நெற்றிஎலும்பு (frontal bone)
  - 2–பொட்டெலும்பு (Temporal bone)
  - 2–உச்சி எலும்பு (Parietal bone)
  - 1–பின்தலை எலும்பு (occipital)
  - 1–சல்லடை எலும்பு (Ethmoid)
  - 1–வெளவாலெலும்பு (sphenoid)
- முகஎலும்புகள் (14)
  - 2–கண்ணீர் குழாய் எலும்புகள் (Lacrimal bones)
  - 2–மூக்கெலும்புகள் (nasal bones)
  - 2– கன்ன எலும்புகள் (cheek bones)
  - 2–சுருள் எலும்புகள் (Curled bones)
  - 2–அன்ன எலும்புகள் (Palate bones)
  - 2–மேல்தாடை எலும்புகள் (upper jaw bones)
  - 1–கீழ்தாடைஎலும்பு (Lower jaw bones)

மார்புக்கூடு

- மார்பெலும்பு –1 Brest bones
- விலா எலும்புகள் – 24 (Ribbones)

தண்டுவடம் – 26 முதுகெலும்பு தொடர்

- கழுத்து முள்ளெலும்பு – 7 (cervical vertebrae)
- மார்புமுள்ளெலும்பு –12 (Thoracic vertebrae)
- இருப்பு முள்ளெலும்பு (Lumbar vertebrae)
- பீடிகை முள்ளெலும்பு (sacral vertebrae)

கையெலும்புகள்

- காரை எலும்பு – 1 (Clavicle or collar)
- தோள்பட்டை எலும்பு –1 (Shoulder bone)
- மேல்கை எலும்பு – 1 (Humerus)
- முன்னங்கை வெளிஎலும்பு –1 (Radius)
- முன்னங்கை உள்எலும்பு –1 (ulna)
- மணிக்கட்டு எலும்புகள் – 8 (Carpals)
- உள்ளங்கை எலும்புகள் – 5 (Metacarpals)
- விரல் எலும்புகள் – 14 (Phalanges)

கால் எலும்புகள்

- இருப்பெலும்பு – 1 (Hipbone)
- தொடை எலும்பு –1 (Femur)
- முழங்கால் சில்– 1 (Petella)
- கீழ்கால் வெளிஎலும்பு –1 (Tibia)
- கீழ்கால் உள்எலும்பு –1 (Fibula)
- கணுக்கால் எலும்புகள் – 7 (Tarsal bones)
- உள்ளங்கால் எலும்புகள் – 5 (Metataral)
- கால்விரல் எலும்புகள் – 14 (Phalanges)

Nursing-Voc_Practical_Tamil_Unit_7.indd 340 22-02-2019 4.10.10 PM